

Шановні колеги лікарі-дерматовенерологи!

Враховуючи побажання учасників науково-практичної конференції УАЛДВК (5–6 листопада 2015, м. Київ) щодо удосконалення формату фахового журналу нашої Асоціації та з метою підвищення рівня кваліфікації, на ваш розгляд — випадки з практики клінічних спостережень з фотоархіву **Шупенька Миколи Михайловича** — доцента кафедри дерматології та венерології Національного медичного університету імені О.О. Богомольця.

Пропонуємо надсилати на електронну адресу секретаріату УАЛДВК dvk2@ukr.net цікаві випадки з вашої практики, з коротким описом анамнезу та клінічного перебігу, для подальшого їх розміщення в «Українському журналі дерматології, венерології, косметології».



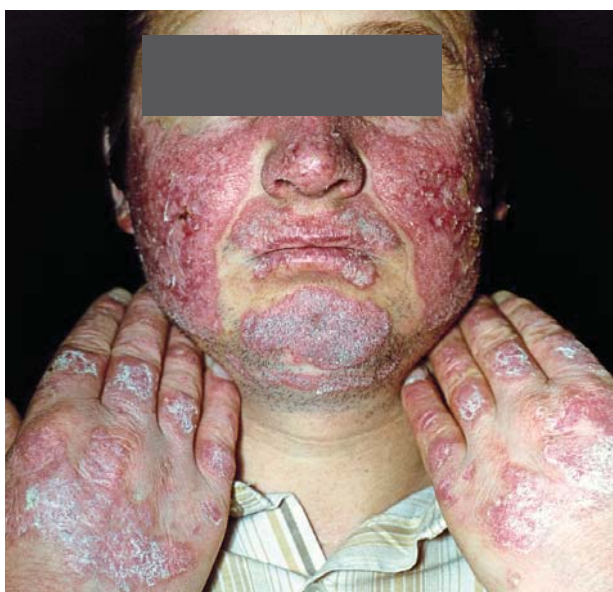

Вовчак червоний, дисемінований



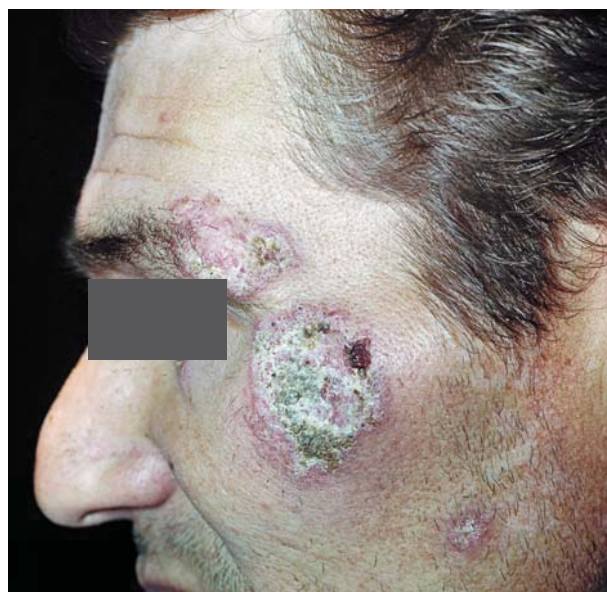

Вовчак червоний, дискоїдний



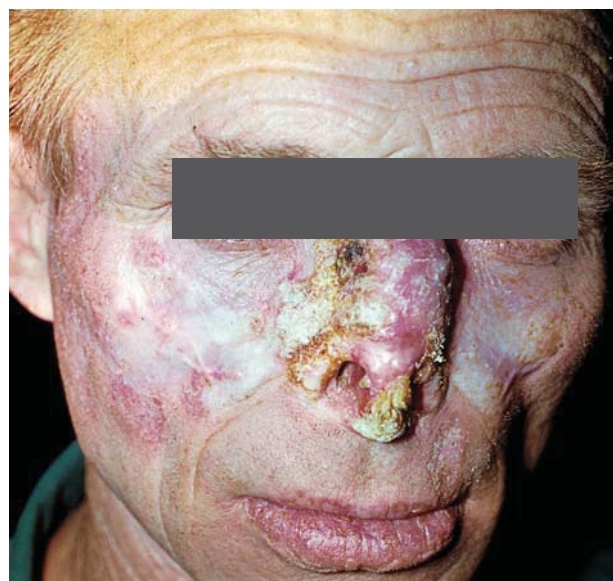

Вовчак червоний, дискоїдний, ускладнений карциномою



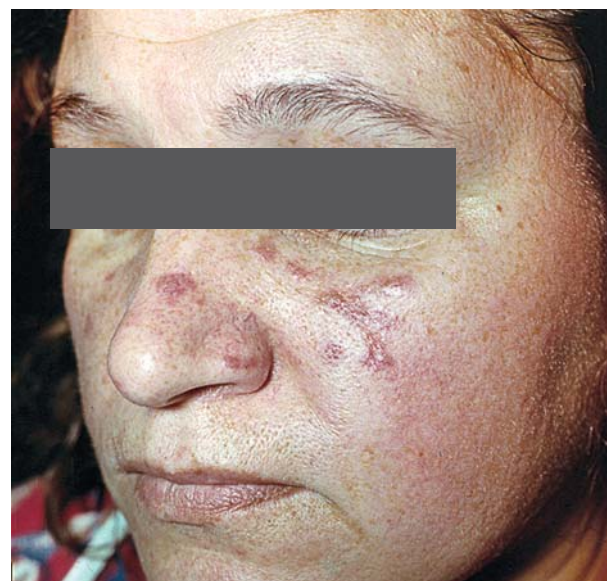

Туберкульозний вовчак



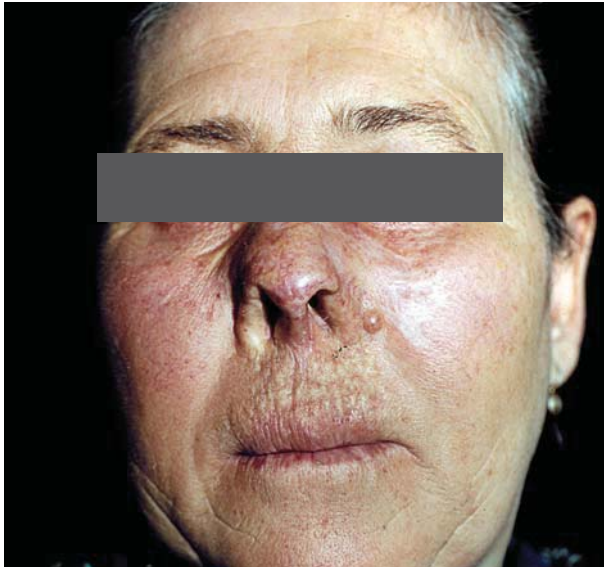

Туберкульозний вовчак



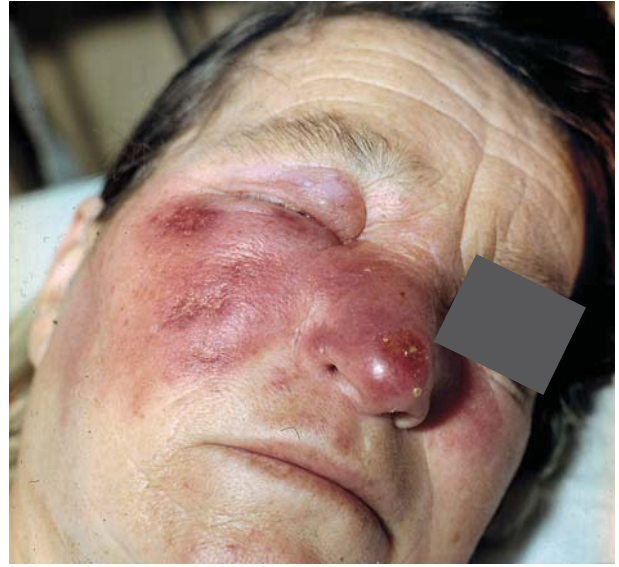

Туберкульозний вовчак, ускладнений бешихою



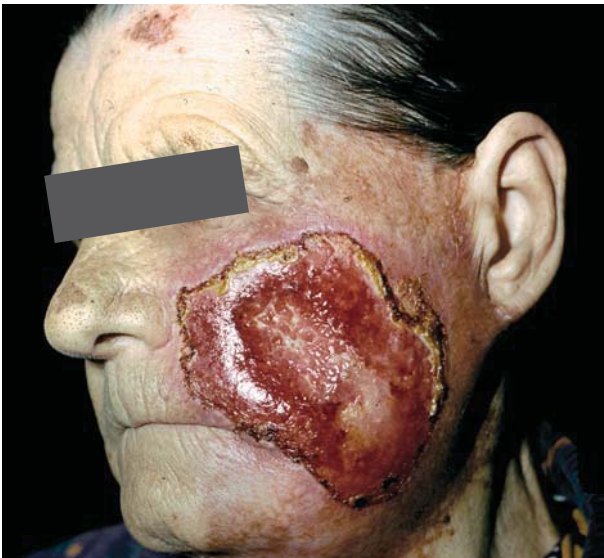

Туберкульозний вовчак, ускладнений карциномою



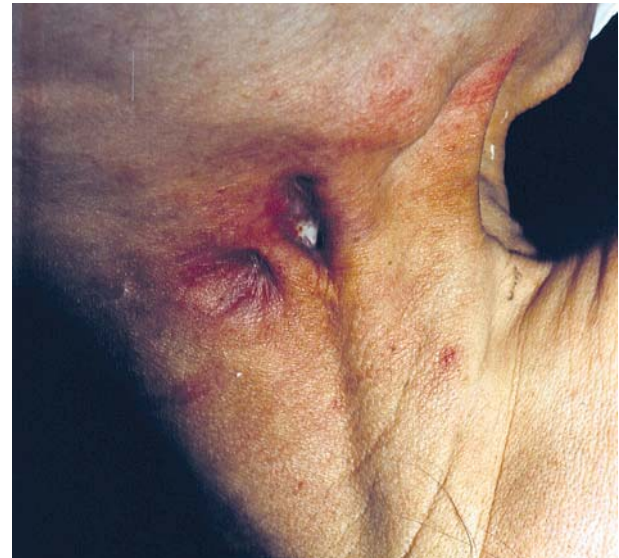

Скрофулодерма



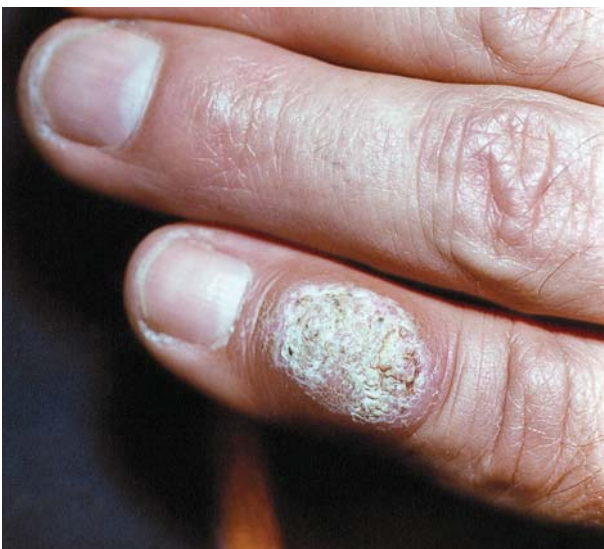

Бородавчастий туберкульоз шкіри



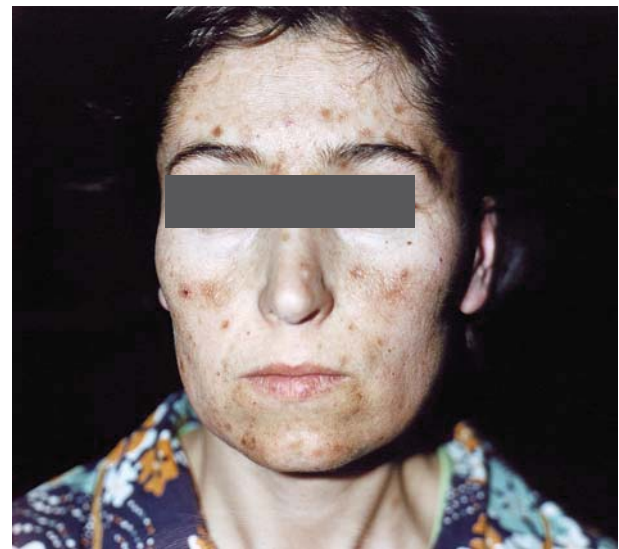

Папуло-некротичний туберкульоз шкіри