

ШВАННОМИ ГОЛОВИ ТА ШІЙІ. КЛІНІЧНИЙ ВИПАДОК ВЕЛИКОЇ ШВАННОМИ КОРЕНЯ ЯЗИКА



В.С. Процик, О.М. Трембач,
О.М. Грабовий, Є.В. Коробко,
І.М. Троїцька

Адреса:

Процик Володимир Семенович
03022, Київ, вул. Ломоносова, 33/43
Національний інститут раку
Тел./факс: (044) 258-03-34
E-mail: prof_protsyk@ukr.net

70



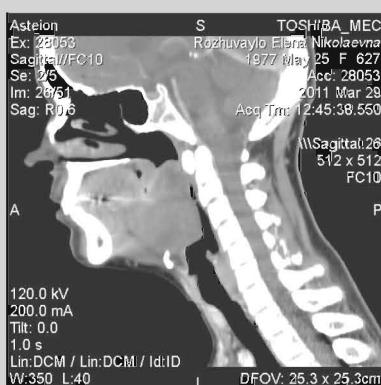

Ключові слова: шваннома, голова та шия, хірургічне лікування.

Проведено аналіз хірургічного лікування екстракраніальних шванномі голови та шиї у 23 хворих. Отримано добре безпосередні та віддалені результати. Становить інтерес складний випадок як діагностики, так і хірургічного видалення великої шванномі кореня язика.

ВСТУП

Значне місце серед позаорганних пухлин голови та шиї займають нейрогенні пухлини. Нейрогенні пухлини належать до рідкісної патології, однак за останні роки спостерігається збільшення кількості пухлин нейрогенного характеру. Біля 60% з них становить шваннома [1].

Шванноми (невролемоми або невриноми) — це доброкісні інкапсульовані пухлини оболонки нервового стовбура, утворені шваннівськими клітинами. Біля 25% всіх позачерепних шванномі виникають у ділянці голови та шиї, але тільки 1% — у ротовій порожнині [2]. Шванноми спостерігаються, як правило, у віці від 20 до 50 років, однаково часто у чоловіків та жінок.

Макроскопічно шванноми виглядають як відмежовані округлі чи овальні вузли з чітко вираженою фіброзною капсулою. Розрізняють шванному власне периферичних нервів — внутрішньочерепну, спінальну, м'яких тканин (внутрішньошкірну) та шванному органну (легень, носа, носоглотки, язика, середостіння, позачеревного простору, навколо-глоткового простору та інших) [3–6].

Гістологічно шванноми являють собою веретеноклітинні пухлини, серед яких виділяють 2 типи. Тип Антоні А складається зі щільно запакованих біополярних клітин, які мають нечіткі межі та веретеноподібні ядра. Ці клітини формують так звані палісадні структури або ряди веретеноподібних клітин, які отримали назву тілець Верокаї. Шванноми типу Антоні В мають ретикулярну будову. Їх утворюють рідко розміщені клітини з лімфоцитоподібними ядрами [7].

Клінічна симптоматика шванномі голови та шиї різноманітна та залежить від локалізації, розмірів пухлини, вихідного нерва та ступеня зачленення нерва в пухлинний процес.

В ділянці шиї частіше за все шванноми локалізуються в зонах сонного трикутника, бокових відділах шиї та більш поширено в парафарингеальному просторі. Шванноми останньої локалізації

мають клінічні прояви у вигляді глоткових симптомів і край рідко супроводжується неврологічними порушеннями, пов'язаними зі стисненням чи подразненням черепно-мозкових нервів та симпатичного нервового стовбура [8].

У результаті впровадження комплексної діагностики з використанням комп'ютерної томографії (КТ), магнітно-резонансної томографії (МРТ), ультразвукової діагностики, ангіографії, удосконалення морфологічного та імуногістохімічного методів дослідження суттєво підвищився рівень діагностики нейрогенних пухлин голови та шиї.

Основним методом діагностики шваннома є рентгенологічне дослідження, яке дозволяє виявити патологічну тінь. У більшості випадків рентгенологічно визначають однорідне затемнення округлої, овальної чи дводольової форми. Крім того, КТ дозволяє визначити дійсне розташування пухлини, взаємовідношення з судинними структурами та анатомічними утвореннями.

Кінцевий діагноз нейрогенної пухлини верифікується за результатами цитологічного або гістологічного дослідження матеріалу, отриманого при пункциї. Цитологічні особливості нейрогенних пухлин достатньо переконливі, однак для верифікації нозологічної належності пухлини необхідно виконати біопсію з наступним морфологічним, а в ряді випадків ізмуно-гістохімічним дослідженням.

Радикальним методом лікування шванномі голови та шиї є хірургічний — повне видалення пухлини. Своєчасно проведена хірургічна операція дозволяє запобігти злюжкій трансформації пухлини та не-приємним симптомам, які порушують функції органів.

Поодинокі випадки рецидувати шванноми після хірургічного видалення диктують необхідність спостереження за цією групою хворих протягом 5 років [9].

МАТЕРІАЛИ ТА МЕТОДИ

За період з 2001 по 2011 рр. у відділенні пухлин голови та шиї Національного

інституту раку прооперовано 23 хворих з приводу шванномі голови та ший у віці від 18 до 59 років. Найбільш частою локалізацією шванном була шия — у 14 хворих та навколошкірковий простір — у 5 хворих, рідше — привушна залоза — у 2 хворих, піднебіння — у 1 та корінь язика — у 1 хворого. Осіб чоловічої статі було 10 (43,5%), жіночої — 13 (56,5%). Середній вік прооперованих хворих становив $44,1 \pm 10,3$ року.

У передопераційний період усім хворим проводили комплексне обстеження, яке включало загальноклінічні дослідження, ультразвукове дослідження зони ураження та черевної порожнини, фіброгастродуоденоскопію, КТ голови, ший та гістологічне дослідження біоптату з тканини пухлини. Розміри пухлини варіювали від 2,5 до 8 см. У всіх 23 хворих проведено хірургічне видалення шванном.

РЕЗУЛЬТАТИ ТА ЇХ ОБГОВОРЕННЯ

Хірургічне видалення шванном у 22 хворих не викликало складностей, ознак рецидиву в різні строки спостереження не виявлено.

Особливий інтерес представляє незвичайний випадок великої шванномі кореня язика у хворої Р. (33 роки).

Хвора поступила в клініку зі скаргами на утруднене ковтання, дихання та мовлення. Зазначені симптоми з'явилися біля 3 міс тому. Звернулася до спеціаліста-оториноларинголога, який призначив протизапальне лікування. У зв'язку з неефективністю назначеної терапії була направлена до оториноларинголога-онколога, який виявив пухлину кореня язика та направив хвору в Національний інститут раку.

При клінічному обстеженні та проведенні КТ виявлено велику пухлину кореня язика, яка повністю заміщала задньо-нижню його частину, нижнім полюсом прилягала до під'язикової кістки та надгортанника та заповнювала весь просвіт ротоглотки (рис. 1).

За допомогою біопсійного пістолета «Bard Magnum» та голки для м'якотканинної гільйотинної біопсії було проведе-

но забір матеріалу для патогістологічного дослідження тканини пухлини. Патогістологічний аналіз показав наявність нейрогенної пухлини.

Після повного обстеження хворої було проведено хірургічне втручання.

Для застосування ендотрахеального наркозу та безпеки хірургічного втручання під місцевим знеболюванням спочатку виконана трахеостомія з введенням через трахеостому інтубаційної трубки (рис. 2).

Для доступу до ротоглотки проведено розтин нижньої губи біля правого кута рота через всю її товщину з боку слизової оболонки до переходної складки, а з боку шкіри — на 1,5 см донизу від нижнього краю нижньої щелепи. Від цього місця виконано розтин шкіри, підшкірного м'яза ший паралельно нижньому краю нижньої щелепи до рівня кута нижньої щелепи. Слизова оболонка розсічена по переходній складці до ретромолярної ділянки. Тканини щок відсічені від зовнішньої поверхні нижньої щелепи від підпідборідної ділянки до рівня кута нижньої щелепи. Пересічена передня піднебінна дужка. Язык за допомогою цапок підтягнуто вперед. Проведено розтин слизової оболонки кореня язика біля основи кулеподібного утворення, що виступає, після чого пухлину мобілізовано та видалено в одному блокі (рис. 3). Основна частина пухлини знаходилася в товщі



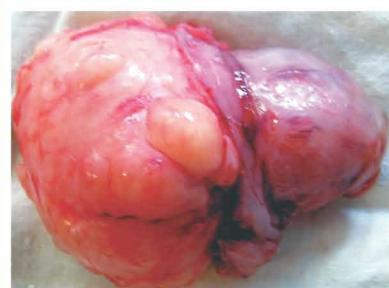

Рис. 4. Макропрепарат видаленої шванноми

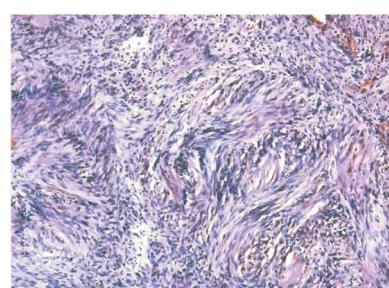

Рис. 5. Шваннома кореня язика хворої Р. Пухлина складається з веретеноподібних клітин з елонгованими ядрами. Пухлинні клітини розташовані пучками або формують «завихрення». Мікрофотографія. Заб. гематоксиліном та еозином, об. 10, ок. 10



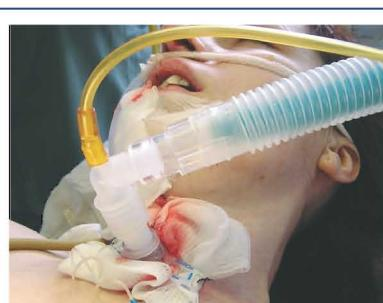

Рис. 2. Вигляд хворої з інтубаційною трубкою, виведеною через трахеостому

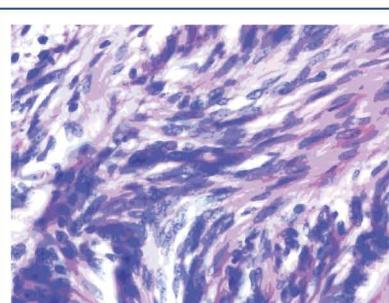

Рис. 6. Шваннома кореня язика хворої Р. Мікрофотографія. Заб. гематоксиліном та еозином, об. 40, ок. 10

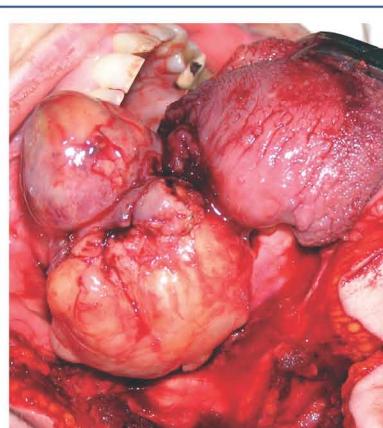

Рис. 3. Знімок ротової порожнини, який демонструє пухлину в задній ділянці кореня язика

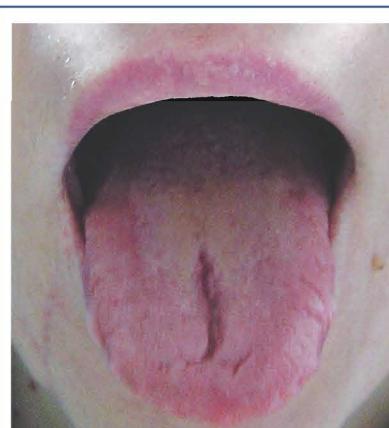

Рис. 7. Фотографія хворої Р. через 7 місяців після хірургічного видалення шванноми кореня язика

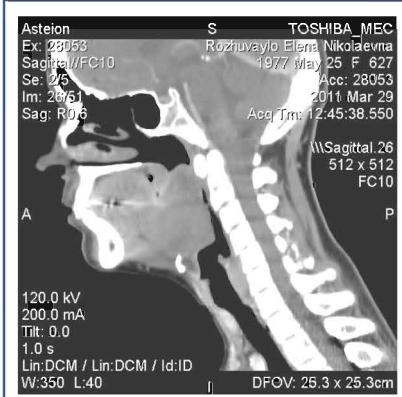

Рис. 1. Спіральна КТ голови та шиї хворої Р.

Опухоли головы и шеи

задньо-нижньої частини кореня язика та прилягала до під'язикової кістки. Після старанного гемостазу рану зашито вікрилом. Тканини шоки укладено на місце та зашито вікрилом і капроном. Макропрепарат — видалена пухлина 8 x 6 x 5 см, щільної консистенції, в капсулі (рис. 4).

Післяопераційний період протікав без ускладнень. Трахеотомічну трубку було видалено на 6-ту добу, шви знято на 8–9-ту добу.

Патогістологічний діагноз видаленої пухлини кореня язика — шваннома (рис. 5, 6). При контрольному огляді через 7 місяців рецидиву пухлини немає. Акти мовлення, прийому їжі — без порушень, рухливість язика — у повному обсязі

(рис. 7). Смакові відчуття на солодке, кисле та солоне знаходяться в нормі.

ВИСНОВКИ

Шваннома є пошириною пухлиною периферичних нервів. Шванноми в ротовій порожнині зустрічаються рідко. Радикальним методом лікування шваннома голови та шиї є хірургічний — повне видалення пухлини.

Проведено аналіз хірургічного лікування екстракраніальних шванном голови та шиї у 23 хворих. Отримано добри безпосередні та віддалені результати.

Становить інтерес складний випадок як діагностики, так і хірургічного видалення великої шванноми кореня язика.

ЛІТЕРАТУРА

1. Вагнер Р.И., Ергян С.М., Келлер Ю.М., Соколова И. А. (2005) Гигантская невринома шеи, проникающая в грудную полость. Вопросы онкологии, 51(2): 242–244.
2. Giridhar S.N., Samindra M.S. (2010) Schwannoma of the tongue: An unusual presentation in a child. Indian J Dent Res, 21: 457–459.

3. Yao-Chung Hsu, Chung-Feng Hwang, Ruey-Fen Hsu et al. (2006) Schwannoma (neurilemmoma) of the tongue. Acta oto-laryngologica, 126(8): 861–865.

4. Мачапада З.О., Давыдов М.И., Полоцкий Б.Е. и др. (2007) Нейрогенные опухоли средостения. Вестник РОНЦ им. А.И. Блохина РАМН, 4(18): 3–11.

5. Boo S.H., Hong J.W., Heo M.J. (2008) A case of neurilemmoma in the nasal vestibule. J. Rinol., 15(2): 140–143.

6. Byung-Joo L., Soo-Geun W., Jin-Choon L. et al. (2007) Schwannoma of tonsil. Ear Nose Throat Journal, 86(6): 354–355.

7. Пальцев М.А., Анчиков Н.М. (2005) Атлас патологии опухолей человека. М. Медицина, 424 с.

8. Подвязников С.О. (2011) Неэпилептические опухоли головы и шеи. Опухоли головы и шеи, 1: 6–14.

9. Hashiba Y., Nozaki S., Yoshizawa K. et al. (2007) Recurrent multinodular neurilemmoma of the female upper lip. Oral & Maxillofacial Surgery, 36(2): 171–173.

Шванномы головы и шеи. Клинический случай большого шванномы корня языка

В.С. Процьк, А.М. Трембач, А.Н. Грабовой, Е.В. Коробко, И.Н. Троицкая.

Національний інститут рака, Київ

Резюме. Проведен анализ хірургіческого лікування екстракраніальних шванном голови та шиї у 23 больных. Получены хорошие непосредственные и отдаленные результаты. Представляет интерес сложный случай как диагностики, так и хирургического удаления большой шванномы корня языка.

Ключевые слова: шваннома, голова и шея, хирургическое лечение.

Head and neck schwannoma. Clinical case of big schwannoma of base of tongue

V.S. Protsyk, O.M. Trembach, O.M. Graboviy, Y.V. Korobko, I.M. Troitskaya

National Cancer Institute, Kyiv

Summary. An analysis of surgical treatment of extracranial head and neck schwannomas in 23 patients was performed. We obtain good immediate and long-term results. A difficult case of a large schwannoma of the tongue is interesting for diagnosis and surgical removal.

Key words: schwannoma, head and neck, surgical treatment.