

Національний інститут раку, Київ

# ДІАГНОСТИКА ТА ЛІКУВАННЯ ЛІМФОМ ПІД ЧАС ВАГІТНОСТІ



О.І. Новосад, Я.В. Пастушенко,  
Т.В. Скрипець, І.А. Крячок

*Адреса:*  
Новосад Ольга Ігорівна  
03022, Київ, вул. Ломоносова, 33/43  
Національний інститут раку  
Tel.: (044) 257-10-90  
E-mail: novosad.o.ua@gmail.com

Епідеміологічні дані останніх років свідчать про підвищення захворюваності на гемобластози. Сучасна специфічна терапія дає можливість вилікувати хворих на лімфоми, що зробило актуальну проблему реалізації у пацієнтів молодого віку репродуктивної функції. На підставі даних зарубіжних дослідників, а також власних спостережень представлено загальні принципи тактики ведення вагітності у жінок із лімфомами.

## ВСТУП

Рак є другою за значимістю причиною смерті протягом репродуктивного періоду жінки і ускладнює приблизно 1:1000 вагітностей [1–2]. Лімфома є четвертою найбільш частою злоякісною хворобою під час вагітності та діагностується приблизно в 1 випадку на 6000 породіль [1–3]. Пік захворюваності на лімфому Ходжкіна (ЛХ) припадає на репродуктивний вік, що включає підлітків та осіб віком до 30 років. ЛХ — найбільш поширений тип лімфоми під час вагітності.

Захворюваність на неходжкінську злоякісну лімфому (НХЛ) не має вікової залежності, середній вік на момент встановлення діагнозу становить 42 роки [2]. За даними Національного канцер-реєстру України, у 2011–2012 рр. захворюваність на НХЛ становила 5,2 випадку, а ЛХ — 2,6 випадку на 100 тис. населення. Діагноз лімфоми під час вагітності створює проблеми для жінки, її родини та медиків. Питання збереження вагітності у таких хворих досі є дискусійним.

## Симптоми та діагностика

Симптоми лімфом схожі з характерними ознаками вагітності (втомлюваність, нудота і блювання, зменшення маси тіла, біль у животі). Перелік діагностичних процедур є стандартним: проводиться пункция та/або подальша біопсія лімфатичного вузла з гістологічним дослідженням. Таку операцію проводять під місцевою анестезією, не шкідливою для плода. Коли немає поверхнево доступних лімfovузлів, можливе проведення загального зневолення для виконання ексцизійної біопсії. У цілому, завдяки сучасним хірургічним та знеболювальним методам планова операція у вагітної є безпечною навіть протягом I триместру. Рівень ризику спонтанного аборту, материнської смертності, народження дитини з дефектами чи пізнього розвитку нервової системи статистично не відрізняється при проведенні операцій у вагітних

з лімфомами порівняно з хворими в популяції [4]. Розподіл гістологічних варіантів ЛХ, діагностованих під час вагітності, аналогічний таким у невагітних. Найчастіше виявляють варіант нодулярного склерозу. Щодо НХЛ, асоційованих із вагітністю, — найчастіше діагностують агресивні типи НХЛ, а саме дифузну В-великоклітинну та Т-клітинну лімфоми [5].

Доза радіації, одержана плодом під час радіологічних досліджень, що включають рентгенографію та комп’ютерну томографію (КТ) грудної порожнини, набагато нижча, ніж порогова доза для шкідливого впливу на плід (за умови використання спеціального свинцевого фартуха для захисту плода). КТ органів черевної порожнини та малого таза супроводжується більш високим рівнем опромінення плода ( $>0,02$  Гр) і протипоказана під час вагітності [6]. У цих випадках перевагу необхідно надати безпечнішим методам дослідження: МРТ і УЗД, які можуть забезпечити потрібну діагностичну інформацію без помітного підвищення ризику виникнення у плода вад розвитку [7, 8].

Для встановлення діагнозу та оцінки відповіді на лікування у пацієнтів із лімфомою нині все частіше використовують позитронно-емісійну томографію (ПЕТ). Однак, оскільки  $^{18}\text{F}$ -ФДГ здатна проникати через плаценту і досягати плода, це може бути пов’язано з підвищением рівня радіаційного опромінення, порівняно з регулярним КТ, а отже, використання ПЕТ не рекомендоване протягом вагітності [9]. ПЕТ можна виконувати у породіль для оцінки ефективності лікування. Грудне вигодовування має бути призупинене принаймні на 24 год під час виконання цієї процедури, оскільки радіоактивний  $^{18}\text{F}$ -ФДГ концентрується і в грудних залозах, і в грудному молоці [10].

Для виключення ураження кісткового мозку показана трепанобіопсія клубової кістки.

**Ключові слова:** лімфома, вагітність, хіміотерапія, плід, вада розвитку.

## ЛІКУВАННЯ ХВОРІХ НА ЛІМФОМУ ПІД ЧАС ВАГІТНОСТІ

### Загальні принципи

Тактика ведення вагітності при лімфомі залежить від трьох основних факторів:

- 1) агресивності лімфоми;
- 2) часу виникнення (I, II, III триместр);
- 3) бажання жінки.

Існує три найбільш поширені тактики ведення вагітних із лімфомою: переривання вагітності, «watch and wait» (спостереження та очікування), лікування.

Більшість цитотоксичних агентів проникають через плацентарний бар'єр і досить під час вагітності завдяки їх відносно малій молекулярній масі [11]. При лікуванні вагітних із застосуванням хіміотерапії (ХТ) важливо враховувати фізіологічні зміни, які відбуваються під час вагітності, такі як збільшення обсягу плазми і ниркового кліренсу препаратів, а також простору, створеного амніотичною рідинкою [12]. Ці зміни можуть знизити активну концентрацію препарату по-рівняно з тими жінками, які мають таку саму масу тіла, але не вагітні [12]. На сьогодні фармакокінетичних досліджень у вагітних, які отримують ХТ, не проводили, їх спрямовано на визначення необхідної модифікації доз цитостатичних препаратів. Тератогенна діяльність всіх хіміотерапевтичних агентів документально підтверджена на тваринах [12]. ХТ у I триместр може підвищити ризик спонтанного викидня, привести до загибелі плода і суттєвих вад розвитку [13, 14]. На виникнення вад розвитку впливає гестаційний вік на момент опромінення: плід надзвичайно вразливий з 2-го по 8-й тиждень гестації, в який відбувається органогенез [12]. Під час цього періоду пошкодження будь-якого органа, що розвивається, може привести до смерті або значних вад розвитку плода. Після завершення органогенезу залишаються вразливими для ХТ такі органи, як очі, геніталії, кровотворна та центральна нервова системи [14]. Цей ризик зберігається протягом всієї вагітності, проте між 14-м та 16-м тижнем вагітності ризик серйозних вад розвитку або розумової відсталості значно знижується [12]. У I триместр експозиція до ХТ асоціюється з 10–20% ризику виникнення серйозних вад розвитку. У цілому, ризик тератогенезу після лікування раку нижчий, ніж зазвичай очікується (дані підтверджено проведеним дослідженням на тваринах) [11].

II і III триместри вагітності не асоціюються з виникненням вад розвитку, однак може зростати ризик неонатальної загибелі плода, затримки внутрішньоутробного розвитку, дистрокових пологів і малої маси тіла при народженні [11, 14]. Ці ускладнення можуть бути пов'язані

з несприятливими віддаленими побічними явищами, такими як нерво-розумова відсталість [15], ризик захворювань або порушень з боку серцево-судинної [16] і ниркової систем [17] (як правило, мікроальбумінурія). Однак такі ускладнення не були пов'язані із ХТ, та їхній вплив на плід не встановлено.

Спірним залишається питання кардіотоксичного внутрішньоутробного впливу антрациклінів на плід. В одному дослідженні, в яке включено 81 дитину, матері яких лікувалися цитостатичними препаратами, в тому числі антрациклінами, не виявлено пошкодження міокарда ні в гестаційний період, ні на постнатальних ехокардіограмах [18]. Відсутні повідомлення щодо пошкодження легень плода або виникнення нейротоксичності, які пов'язані з використанням блеоміцину чи вінка-алкалойдів відповідно. Рішення про використання ХТ під час вагітності приймають з урахуванням побічних ефектів лікування, які можуть вплинути на материнську виживаність. Якщо це можливо, ХТ слід відкласти до кінця I триместру. Якщо ж необхідно розпочати в І триместр вагітності, рішення щодо медичного аборту слід розглядати, враховуючи думку сім'ї пацієнтки. Сам діагноз лімфоми як в активній фазі, так і в ремісії захворювання не є показанням для розрідження оперативним шляхом. Показаннями є або необхідність негайногого початку протипухлинного лікування при непідготовлених пологових шляхах, або ускладнення, пов'язані зі спеціальною терапією (постиреневий кардіофіброз, серцево-легенева недостатність II–III ступеня, аспептичний некроз тазостегнового суглоба, переломи поперекового відділу хребта та ін.).

### ЛХ та вагітність

Перший випадок поєднання ЛХ і вагітності зареєстровано у 1911 р. У середині 60-х років минулого сторіччя проведене в Memorial Sloan-Kettering Cancer Center (США) вивчення виживаності 347 жінок із ЛХ віком від 18 до 40 років, з яких у 84 вагітність була збережена (період спостереження з 1910 по 1960 р.), похитнуло усталений погляд на необхідність переривання вагітності – у вагітних, хворих на лімфоми, медіана виживаності була такою самою. Встановлено, що в групі вагітних і в контрольній групі цей показник становив 90 міс [19]. У Данії з 1973 по 2002 р. було проведено національне когортне дослідження 292 випадків пологів у жінок із ЛХ. Продемонстровано, що частота передчасного розрідження, затримки внутрішньоутробного розвитку, антенатальної загибелі плода не перевищує популяційних значень у жінок, які перенесли ЛХ до вагітності або протягом 2 років після пологів. У групі пацієнток, хворих на ЛХ під час вагітності, частота перед-

часного розрідження була трохи вищою (53,3% порівняно з 50%) у зв'язку з необхідністю початку протипухлинного лікування [20].

A. B. Gelb та співавтори представили результати дослідження 17 випадків ЛХ під час вагітності (II–III триместр). Середній термін вагітності становив 22 тиж. 10 пацієнток отримали ХТ, а у 7 не проводили спеціального лікування. Більшість пацієнток одержали терапію під час вагітності та після пологів, зареєстровано 1 випадок смерті, не пов'язаної із захворюванням. Не встановлено вроджених аномалій плода під час пологів. 88% жінок досягли повної відповіді на лікування після завершення протипухлинної терапії [21].

У дослідженні A. Aviles, N. Neri (2001) обстежено 84 новонароджених, матері яких отримали поліхіміотерапію (ПХТ) (за схемою ABVD, ABD, EBVD або MOPP) під час вагітності, 10 із них – у І триместр [22]. Усі пацієнтки розродились на термінах 36–40 тиж без розвитку аномалій у плода [20]. Однак у повідомленні D.C. Doll (1989) аномалії розвитку мали 4 із 7 дітей, матері яких отримували лікування за схемою MOPP [34]. В іншому дослідженні A. Aviles і співавторів [18] обстежили 43 дітей віком від 3 до 19 років, матері яких також одержували ХТ під час вагітності. У групу контролю увійшли 25 здорових дітей. Проведено аналіз крові, фізичного і розумового розвитку дітей, їх імунного статусу, а також цитогенетичні дослідження. Відмінностей між групами дітей, матері яких отримали ХТ, і групою контролю за вказаними параметрами не виявлено [22, 23].

Більшість дослідників показали, що вагітність не погіршує прогноз захворювання. Проведено порівняння частоти повних ремісій, загальної та безрецидивної виживаності жінок із ЛХ у таких групах: 1-ша – при виявленні захворювання під час вагітності; 2-га – за наявності вагітності та пологів після закінчення лікування в ремісії захворювання; 3-тя – за відсутності вагітності як за кілька років до лікування, так і після лікування протягом усього спостереження [20, 21]. Не було відмінностей у частоті повних ремісій (93,0; 93,1 і 91,6% відповідно) і частоті рецидивів (24,6; 20,6 і 19,0% відповідно). При тривалості спостереження до 30 років 10-річна безрецидивна виживаність становила 71; 63 і 73% відповідно (статистично значущих відмінностей між кривими виживаності не виявлено). Загальна виживаність досягала 81; 93 і 91% відповідно [21, 22]. Таким чином, вагітність та її збереження на будь-якому етапі захворювання не впливають на ефективність лікування і тривалість життя хворих ЛХ [23].

### НХЛ та вагітність

Для визначення тактики ведення та лікування пацієнток, НХЛ можна поділити на 3 групи: індолентні, агресивні

та високоагресивні лімфоми (відповідно до класифікації ВОЗ).

**Індолентні НХЛ.** Ця група включає фолікулярну лімфому, хронічний лімфолейкоз/лімфому, лімфому маргінальної зони. Але ці типи лімфом дуже рідко виникають під час вагітності, характеризуються повільним клінічним перебігом, і початок лікування можна відкласти до перших проявів захворювання. Тому розпочинати ХТ протягом I триместру, як правило, немає необхідності. Монотерапія ритуксимабом протягом I триместру вагітності є суперечливою тактикою. У II триместр можливе використання курсу ХТ СVP (циклофосфамід, вінкристин, преднізолон). Останнім часом часто призначають флуарарабінмісні режими для лікування пацієнтів молодого віку. Однак доказова база щодо застосування флуарарабіну під час вагітності відсутня. Для пацієнтів із I стадією та ураженням шийних або аксилярних лімфатичних вузлів можна використовувати променеву терапію.

**Агресивні НХЛ.** Ця група включає дифузну В-великоклітинну лімфому, лімфому з клітин мантії, Т- та НК-клітинні лімфоми. Цей вид лімфом найчастіше діагностують під час вагітності. Більшості пацієнтів необхідно оперативно надавати лікування з огляду на агресивний перебіг НХЛ. Виняток становлять пацієнти з локалізованою стадією захворювання. Як правило, пацієнти з дифузною В-великоклітинною лімфомою отримують ХТ за схемою CHOP/R-CHOP.

Дані про відсутність негативного впливу ХТ CHOP на плід під час вагітності обмежені. Результати не показали підвищення ризику виникнення внутрішньоутробних вад у тих небагатьох випадках, коли в I триместр лікування проводили за схемою CHOP [19, 20, 28]. Це свідчить про те, що ХТ у режимі CHOP можна застосовувати в II і III триместр вагітності [20]. У пацієнток, у яких діагностовано лімфому наприкінці I триместру вагітності, можна проводити локальну променеву терапію на окремі ділянки ураження (випе діафрагми) чи застосовувати метод спостереження до кінця I триместру з подальшим проведенням адекватного лікування в повному обсязі [24, 25].

Не існує чітких даних стосовно використання ритуксимабу в лікуванні вагітних із НХЛ. Препарат проходить через плацентарний бар'єр і тому може впливати на В-клітинний пул плода.

На сьогодні ритуксимаб отримали тільки 7 пацієнток із лімфомами під час вагітності: 6 — у комбінації з ХТ та 1 — у вигляді монотерапії [26–31].

Останній випадок — це рецидив фолікулярної лімфоми, коли ритуксимаб було введено в I триместр вагітності, після чого терапію зупинили та продовжили спостереження за перебігом

вагітності. Решта 6 пацієнток мали різні типи агресивних лімфом, тому лікування ритуксимабом було розпочато під час II триместру вагітності. Усі 7 хворих мали неускладнену вагітність. У 3 із 7 новонароджених CD19<sup>+</sup> В-клітини або неможливо було порахувати, або кількість їх різко зменшилася на момент народження чи невдовзі після [28, 30, 32]. Кількість В-клітин відновлювалася до норми протягом 3–6 міс. Не виявлено значних постнатальних інфекцій, а в подальшому — відхилень відповідних показників при стандартній імунізації у всіх 4 дітей.

Видимий ефект ритуксимабу на пригнічення В-клітинного пулу новонароджених дійсно може підвищити ризик виникнення неонатальних інфекцій [33]. Період напіввиведення цього препарату призводить до зазначеного побічного ефекту, навіть якщо препарат вводили на початку вагітності та протягом коротких періодів. Однак обмежені наявні дані свідчать про те, що цей ефект є зворотним і не становить загрози для життя новонароджених за умови здійснення ретельного моніторингу.

**Високоагресивні НХЛ.** Ця група включає В- або Т-лімфобластний лейкоз/лімфому та лімфому Беркітта. Зважаючи на швидкий перебіг і несприятливий прогноз агресивних лімфом, лікування в таких випадках має розпочинатися відразу після встановлення діагнозу, навіть у I триместр. Вагітну слід проінформувати про значний ризик тератогенного впливу на плід, а також про можливе перевирання вагітності. Багато схем ХТ, які застосовують для лікування високоагресивних лімфом, включають метотрексат у високих дозах, який становить найбільшу небезпеку для плода при введенні

у I триместр вагітності. На основі дуже обмежених даних можна зробити висновок, що лікування метотрексатом у II або III триместр вагітності не спричинює тератогенного ефекту, але може викликати мілосупресію плода [24]. Однак при виборі адекватної схеми ХТ у вагітних із НХЛ виживаність є аналогічною цьому показнику в групі невагітних хворих.

Алгоритми лікування вагітних пацієнток із ЛХ та НХЛ подано на рис. 1 та 2 відповідно.

## ВЛАСНИЙ ДОСВІД

### Клінічний випадок № 1

Пацієнтки К., 32 роки, медсестра районної лікарні, за 6 міс до госпіталізації в Національний інститут раку (НІР) звернулася до стоматолога з приводом болю у верхньому корінному зубі зліва. На фоні консервативного лікування відзначено погіршення стану, діагностовано норицю у верхній щелепі, яка була дренована. У подальшому з'явилася припухлість ясен узділянці виникнення нориці. Проведено резекцію частини верхньошлелепної кістки та трьох зубів. Висновок гістологічного дослідження: «псевдопухлина». Набряк збільшувався та поширювався на верхнє м'яке піднебіння.

Пацієнту гостіпалізували у відділення онкогематології НІР зі скаргами на біль у верхній щелепі та головний біль, ECOG1. Status localis: відмічали утворення розміром до 8 см на яснах верхньої щелепи (від крила носа) зліва, щільне, помірно чутливе до дотики. Лімфатичні вузли не збільшенні. Вагітність 24 тиж. Виконано біопсію пухлинного утворення верхньої щелепи.

Імуногістокімічне дослідження: CD20<sup>+</sup>, CD45<sup>+</sup>, CD22<sup>+</sup>, CD4<sup>-</sup>neg, CD8<sup>-</sup>neg, CD5<sup>-</sup>neg, CD23<sup>-</sup>neg, PAX5<sup>+</sup>, CyclinD1<sup>-</sup> neg,

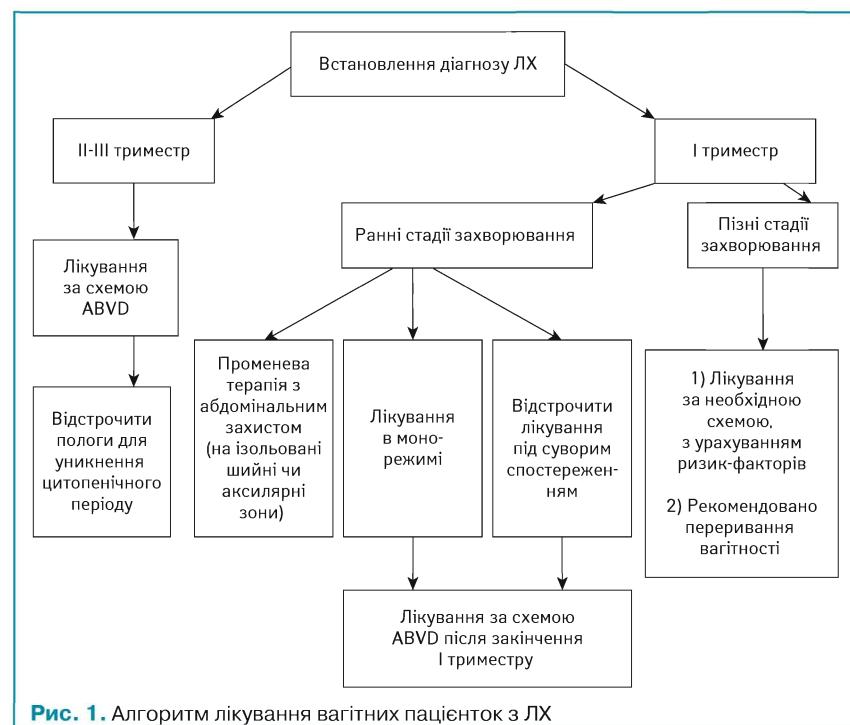

Рис. 1. Алгоритм лікування вагітних пацієнток з ЛХ

# Онкогематологія

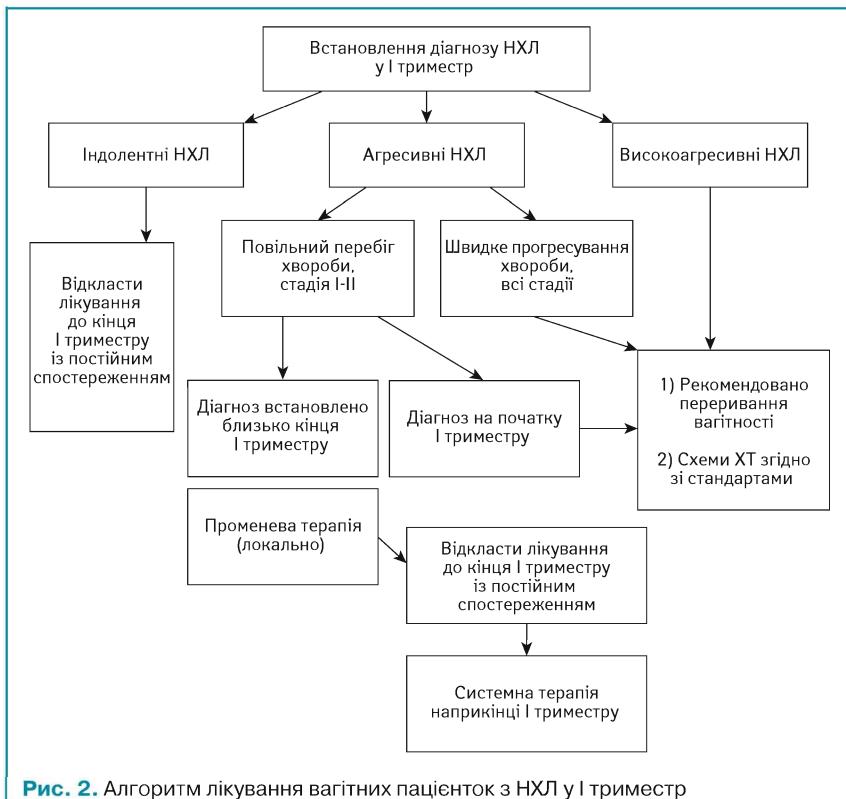

Рис. 2. Алгоритм лікування вагітних пацієнток з НХЛ у I триместр

Ki-67 >75%: дифузна В-великоклітинна лімфома. Стадія IEA; IPI = 1.

Спостереження та лікування пацієнтки проводили спільно спеціалісти НІР та Інституту педіатрії, акушерства та гінекології НАМН України. Проделано 2 курси ПХТ за схемою СНОР, після 1-го курсу виконано оцінку стану плода, відхилень не виявлено. Вагітність розвивалася нормальну.

Виконано кесарів розтин у строк 32 тиж (8 тиж після діагностування). Дитина (хлопчик) народилася здорововою, маса тіла 2800 г, перебувала під спостереженням педіатра, фізичний та інтелектуальний розвиток відповідало терміну розрідження.

Після 3-го курсу досягнуто повної відповіді (критерій Cheson et al., 1998). З метою консолідації подальше лікування продовжено до 8 курсів ПХТ за схемою СНОР.

Узв'язку з ураженням верхньої щелепи, що є фактором ризику ураження центральної нервової системи — рецидиву, проведено профілактику: метотрексат 7000 мг внутрішньовенно 3-годинною інфузією.

Також проведено променеву терапію на ділянку пухлини в сумарній вогнищевій дозі 36 Гр (разова доза 2 Гр).

Наразі дитині виповнилося 4 роки, хлопчик не відстасе у фізичному та інтелектуальному розвитку.

## Клінічний випадок № 2

Пацієнтка Ч., 23 роки, бухгалтер, на профгляді проведено рентгенографію органів грудної порожнини, при якому виявлено розширення тіні середостіння (2009 р.). Від подальшого дообстеження (КТ органів грудної порожнини та кон-

сультації онколога) пацієнтка відмовилася в зв'язку з відсутністю скарг. Самолікуванням не займалася. На 4-му місяці вагітності (квітень 2011 р.) збільшилися надключичні лімфатичні вузли справа.

30.06.11 р. проведено біопсію шийного лімфатичного вузла. Результати гістологічного дослідження: морфологічні дані відповідають ЛХ, варіант нодулярного склерозу. У загальному аналізі крові: гемоглобін 97 г/л, швидкість осідання еритроцитів 63 мм/год, тромбоцити 200 тис.

Встановлено діагноз: ЛХ IIА стадії з ураженням надключичних лімфовузлів справа та медіастинальних лімфовузлів. Вагітність 30 тиж.

Враховуючи індолентний перебіг захворювання, відсутність ознак інтоксикації та прогресування росту лімфовузлів, спеціальне лікування пацієнції рекомендовано після своєчасного розрідження.

Хвору направили до Інституту педіатрії, акушерства та гінекології НАМН України, де провели аналіз на наявність порушень розвитку, хромосомних порушень та внутрішньоутробного інфікування. Патологічних змін не виявлено.

При обстеженні в динаміці: розміри периферичних лімфовузлів не збільшувалися, лімфовузли середостіння становили 27×32 мм (за результатами КТ органів грудної порожнини від 05.07.11 р.), ознак інтоксикації не було.

Пацієнтка успішно самостійно в строк народила дитину (26.09.11 р.), після чого отримала 4 курси ПХТАВД та променеву терапію на ділянку середостіння.

Зараз дитині 3,5 року, вона не відстасе у фізичному та інтелектуальному розвитку.

## ВИСНОВКИ

Сучасне лікування лімфом дає пацієнтам шанс на повне одужання та повернення до повноцінного життя, у тому числі — народження дитини. Протипухлинну терапію не слід протиставляти вагітності та пологам, її можна успішно поєднувати. Також можливий динамічний моніторинг пацієнтки до пологів при індолентному перебігу захворювання.

## СПИСОК ВИКОРИСТАНОЇ ЛІТЕРАТУРИ

1. Pentheroudakis G., Pavlidis N. (2006) Cancer and pregnancy: poena magna, not anymore. Eur. J. Cancer, 42: 126–40.
2. Koren G., Lishner M., Santiago S. (2005) The Motherisk Guide to Cancer in Pregnancy and Lactation (Second edition). Toronto, Canada. Motherisk program.
3. Pavlidis N. (2002). Coexistence of pregnancy and malignancy. Oncologist, 7: 279–87.
4. Cohen-Kerem R., Raitton C., Oren D. et al. (2005). Pregnancy outcome following non-obstetric surgical intervention. Am. J. Surg., 190: 467–73.
5. Lishner M., Zemlickis D., Sutcliffe S., Koren G. (1994) Non-Hodgkin's lymphoma and pregnancy. Leuk Lymphoma, 14: 411–3.
6. Cohen-Kerem R., Nulman I., Abramow-Newerly M. et al. (2006) Diagnostic radiation in pregnancy: perception versus true risks. J. Obstet. Gynaecol. Can., 28: 43–48.
7. Kawabata I., Takahashi Y., Iwagaki S., Tamaya T. (2003) MRI during pregnancy. J. Perinat. Med., 31: 449–58.
8. Levine D. (2006) Obstetric MRI. J. Magn. Reson. Imaging., 24: 1–15.
9. Hicks R., Binns D., Stabin M. (2001) Pattern of uptake and excretion of <sup>18</sup>F-FDG in the lactating breast. J. Nucl. Med., 42: 1238–42.
10. Benveniste H., Fowler J., Rooney W. et al. (2003) Maternal *in vivo* imaging: a combined PET and MR. J. Nucl. Med., 44 (9): 1522–30.
11. Weisz B., Meirow D., Schiff E., Lishner M. (2004) Impact and treatment of cancer during pregnancy. Exper. Rev. Anticancer. Ther., 4: 889–902.
12. Cardonick E., Iacobucci A. (2004) Use of chemotherapy during human pregnancy. Lancet Oncol., 5: 283–91.
13. Leslie K., Koil C., Rayburn W. (2005) Chemotherapeutic drugs in pregnancy. Obstet. Gynecol. Clin. North. Am., 32: 627–40.
14. Zemlickis D., Lishner M., Degendorfer P. et al. (1992) Fetal outcome after *in utero* exposure to cancer chemotherapy. Arch. Intern. Med., 152: 573–6.
15. Pallotto E., Kilbride H. (2006) Perinatal outcome and later implications of intrauterine growth restriction. Clin. Obstet. Gynecol., 49: 257–69.
16. Kistner A., Celsi G., Vanpee M., Jacobson S. (2000) Increased blood pressure but normal renal function in adult women born preterm. Pediatr. Nephrol., 15: 215–20.
17. Yudkin J., Martyn C., Phillips D., Gale C. (2001) Associations of micro-albuminuria with intra-uterine growth retardation. Nephron, 89: 309–14.
18. Aviles A., Neri N., Nambo M. (2006) Long-term evaluation of cardiac function in children who received anthracyclines during pregnancy. Ann. Oncol., 17: 286–8.
19. Деміна Е.А. (2006) Современная терапия первичных болевых лимфомой Ходжкина: Автoreф. дис.... д.м.н., Москва, 230 с.
20. Шмаков Р.Г., Деміна Е.А. (2009) Практическая онкология, 4(10): 231.
21. Gelb A.B., van de Rijn M., Warnke R.A. et al. (1996) Pregnancy-associated lymphomas. A clinical pathologic study. Cancer, 78: 204–210.
22. Aviles A., Neri N. (2001) Hematological malignancies and pregnancy: a final report of 84 children who received chemotherapy *in utero*. Clin. Lymphoma, 2: 173–7.
23. Lishner M., Zemlickis D., Degendorfer P. et al. (1992) Maternal and foetal outcome following Hodgkin's disease in pregnancy. Br. J. Cancer, 65: 114–7.
24. Guven S., Ozcebe O., Tuncer Z. (2005) Non-Hodgkin's lymphoma complicating pregnancy: a case report. Eur. J. Gynaecol. Oncol., 26: 457–8.
25. Lishner M., Zemlickis D., Sutcliffe S., Koren G. (1994) Non-Hodgkin's lymphoma and pregnancy. Leuk Lymphoma, 14: 411–3.
26. Cordeiro A., Machado A., Borges A. et al. (2009) Burkitt's lymphoma related to Epstein – Barr virus infection during pregnancy. Arch. Gynecol. Obstet., 280(2), 297–300.
27. Rey J., Coso D., Roger V. et al. (2009) Rituximab combined with chemotherapy for lymphoma during pregnancy. Leukemia Res., 33(3): e8–e9.
28. Decker M., Rothermundt C., Hollander G. et al. (2006) Rituximab plus CHOP for treatment of diffuse large B-cell lymphoma during second trimester of pregnancy. Lancet Oncol., 7(8): 693–694.

- 29.** Magloire L., Pettker C., Buhimschi C., Funai E. (2006) Burkitt's lymphoma of the ovary in pregnancy. *Obstet. Gynecol.*, 108(3 Pt 2): 743–745.
- 30.** Friedrichs B., Tiemann M., Salwender H. et al. (2006) The effects of rituximab treatment during pregnancy on a neonate. *Haematologica*, 91(10): 1426–1427.
- 31.** Herold M., Schnohr S., Bittrich H. (2001) Efficacy and safety of a combined rituximab chemotherapy during pregnancy. *J. Clin. Oncol.*, 19(14): 3439.
- 32.** Kirby E., Sverrisdottir A., Elinder G. (2004) Safety of rituximab therapy during the first trimester of pregnancy: a case history. *Eur. J. Hematol.*, 72(4): 292–295.
- 33.** Klink D., van Elburg R., Schreurs M., van Well G. (2008) Rituximab administration in third trimester of pregnancy suppresses neonatal B-cell development. *Clin. Dev. Immunol.*, 2008: 271363.
- 34.** Doll D.C., Ringenberg Q.S., Yarbo J.W. (1989) Anti-neoplastic agents and pregnancy. *Semin. Oncol.*, 16: 337–346.

## Диагностика и лечение лимфом во время беременности

*O.I. Novosad, Я.В. Пастушенко, Т.В. Скрипец, И.А. Крячок  
Национальный институт рака, Киев*

**Резюме.** Эпидемиологические данные последних лет свидетельствуют о повышении заболеваемости гемобластозами. Современная специфическая терапия дает возможность излечить больных лимфомами, что сделало актуальной проблему реализации у пациентов молодого возраста репродуктивной функции. На основании данных зарубежных исследователей, а также собственных наблюдений представлены общие принципы тактики ведения беременности у женщин с лимфомами.

**Ключевые слова:** лимфома, беременность, химиотерапия, плод, порок развития.

## Diagnosis and treatment of lymphoma during pregnancy

*O.I. Novosad, Y.V. Skrypets, T.V. Skrypets, I.A. Kriachok  
National Cancer Institute, Kyiv*

**Summary.** Epidemiological data of recent years show an increase in the incidence of hematological malignancies. Modern specific therapy leads to a cure lymphoma, making it urgent to implement in young patients of reproductive function. Based on the data of foreign researchers, as well as its own data presented general principles of management of pregnancy in women with lymphoma.

**Key words:** lymphoma, pregnancy, chemotherapy, fetus, malformation.